

SCARTATA

## Caso 1

Uomo di 61 anni, buone condizioni generali, sovrappeso, iperteso.

Appassionato di fotografia subacquea.

Comparsa di dolore addominale severo e rettorragia qualche ora dopo immersione subacquea con bombole.

*[Handwritten signature]*

*[Handwritten signature]*

*[Handwritten signature]*

*[Handwritten signature]*

Caso 1



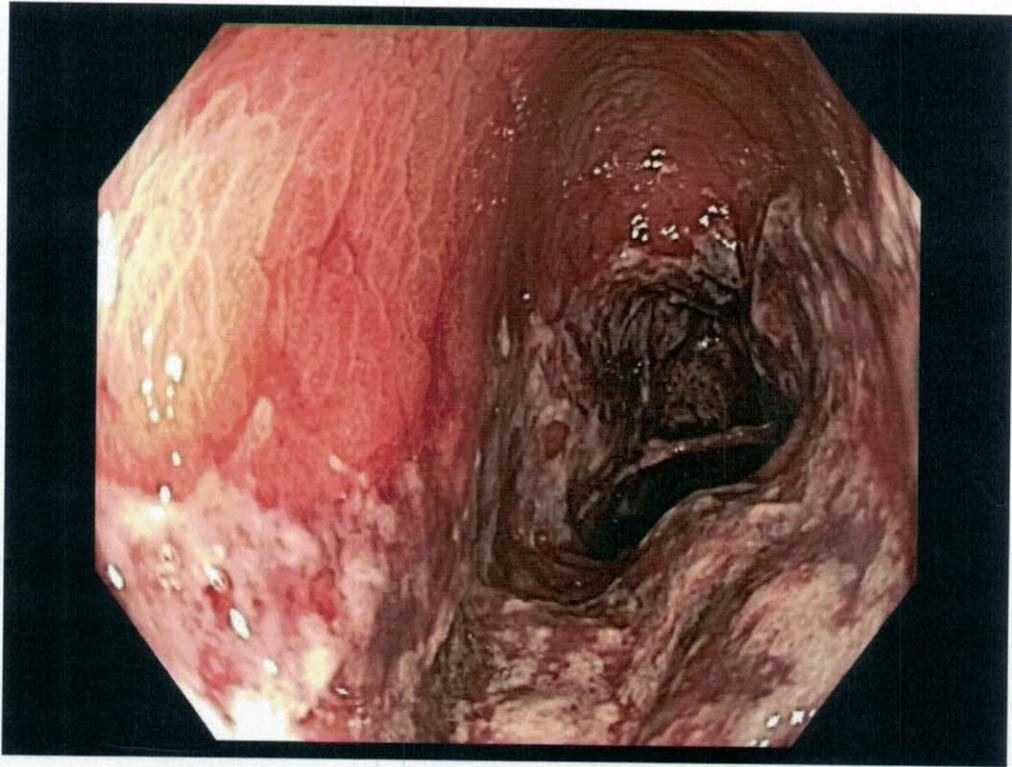

Dr. Subir

Dr. Subir

Dr. Subir

Dr. Subir

Dr. Subir

SCARICATO

Caso 4

Uomo di 79 anni. Cirrosi epatica HCV correlata, sottoposto a terapia antivirale nel 2017 ed eradicato. Note varici F1 nel 2017.

Si ricovera per ematemesi e melena. Hb 8.8 g/dl.

EGDS in urgenza: piccole varici F1. Stomaco occupato da ingesti e sangue coagulato. Non sanguinamento attivo.

Carlo Alfano

by AP

707

CA 50 



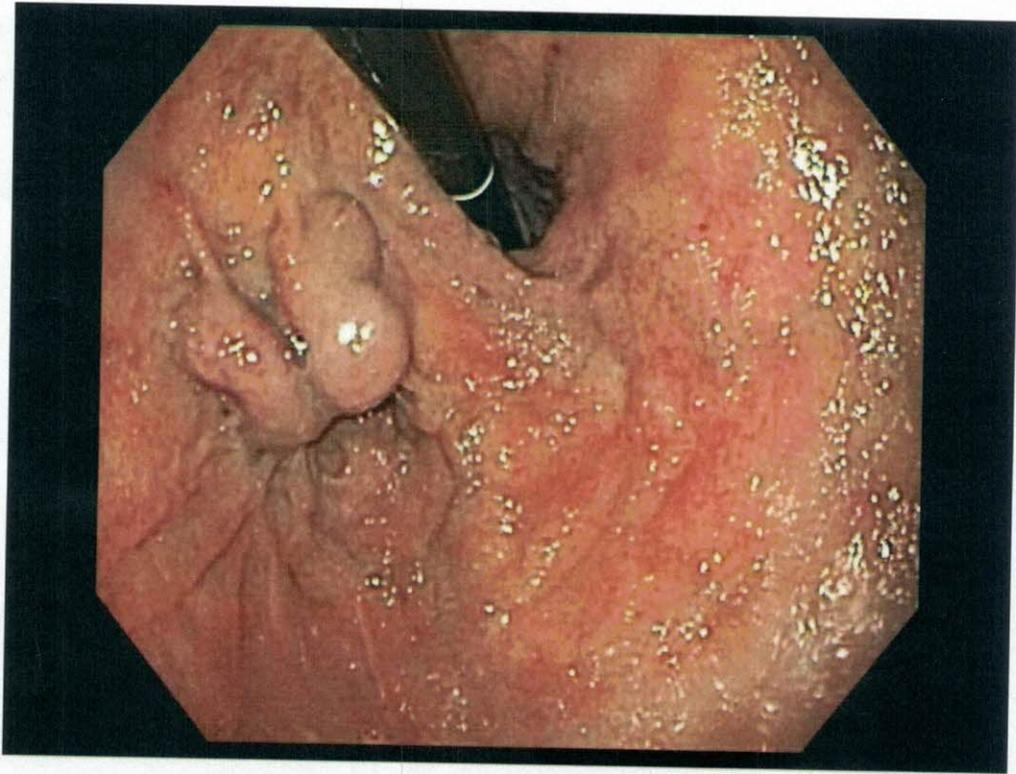

Colo 50 Col 50

by GPR



# CASO CLINICO AFFERENTE PROVA

## Caso n 3

Paziente di anni 53 sottoposto a colonscopia di screening per FOBT positivo. Non familiarità per patologie del colon in anamnesi, paziente asintomatico.



CASO 3



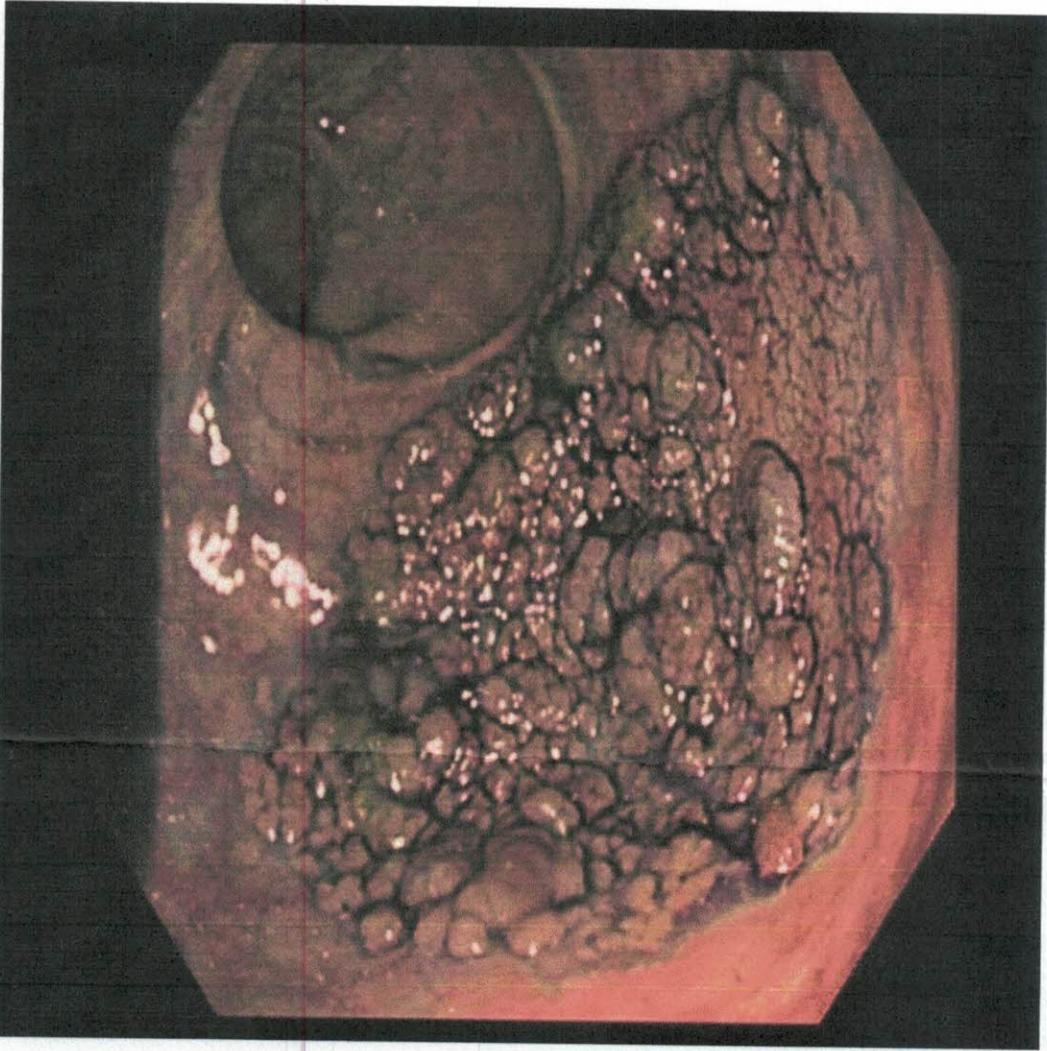

Cas

Alfonso

Lucy

John

107